



PBL

Fall 7B

Präsentation

ANAMNESE UND KLINIK

- 43 jährige Patientin
- seit 13 Jahren rezidivierende Gelenksschwellungen
- Morgensteifigkeit 10 - 15 min.

- BSG erhöht, CRP erhöht
- Rheumafaktor positiv



RÖ - HÄNDE





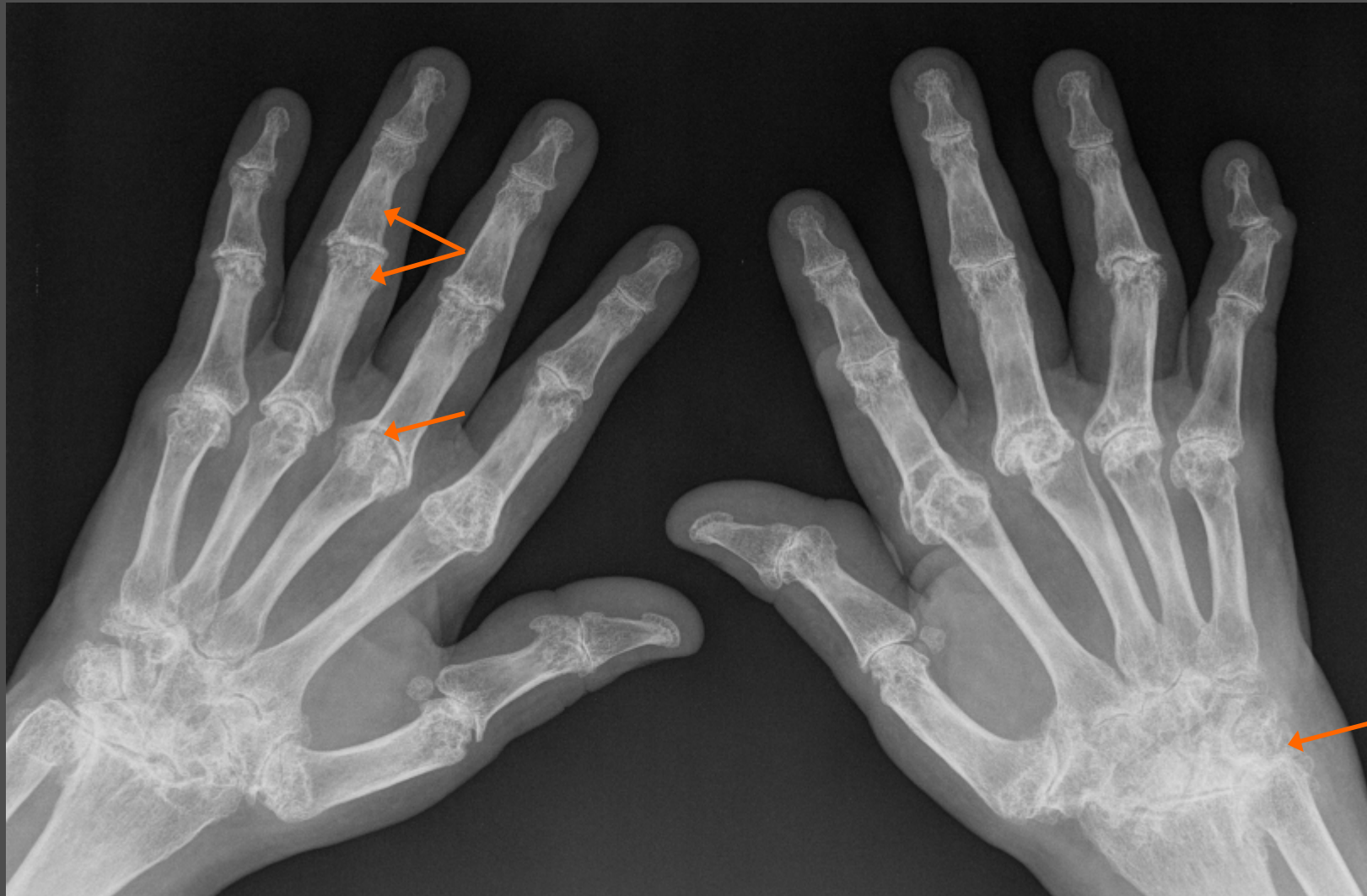

RÖ - HÄNDE





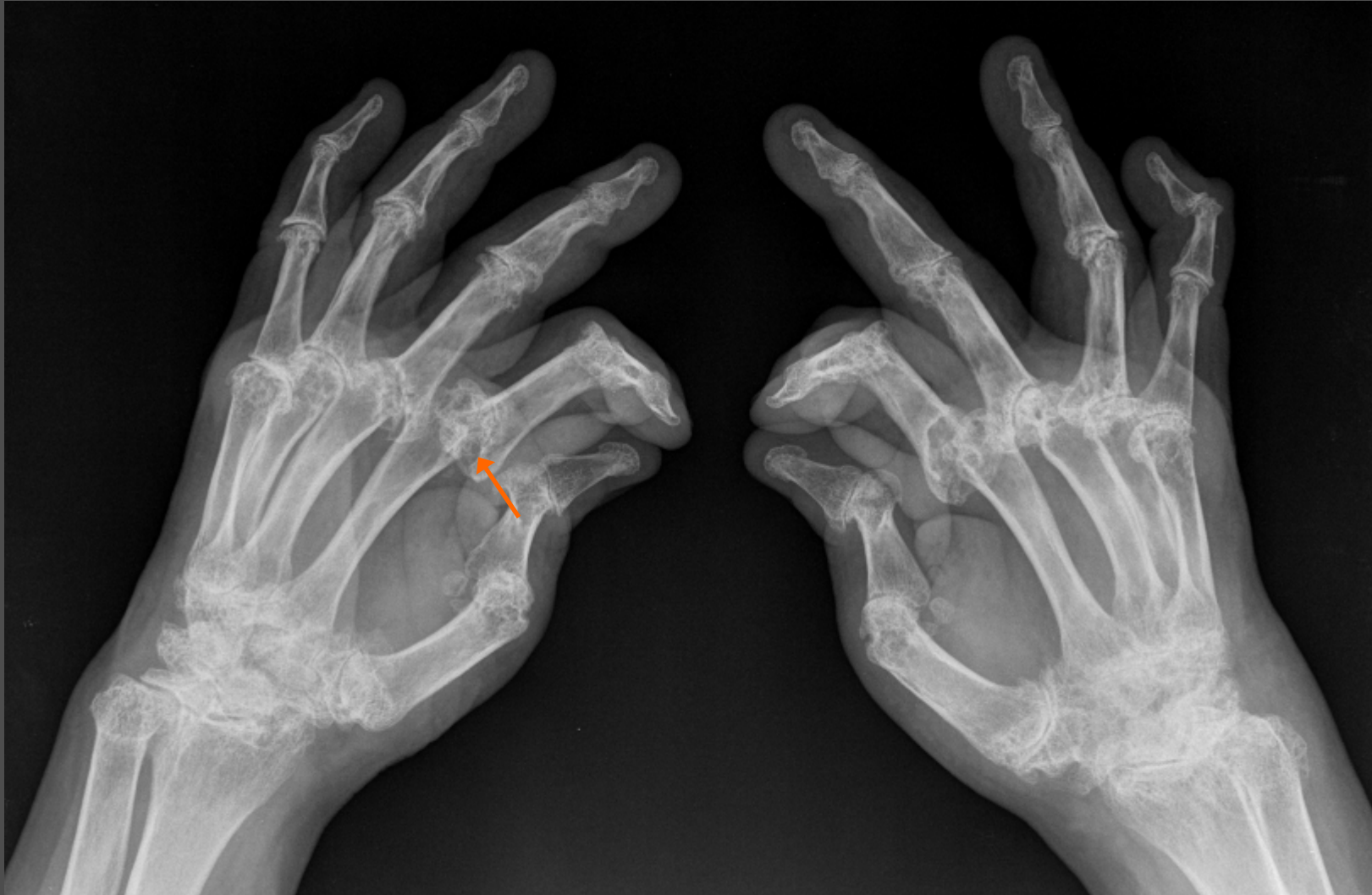

RÖ - FÜSSE





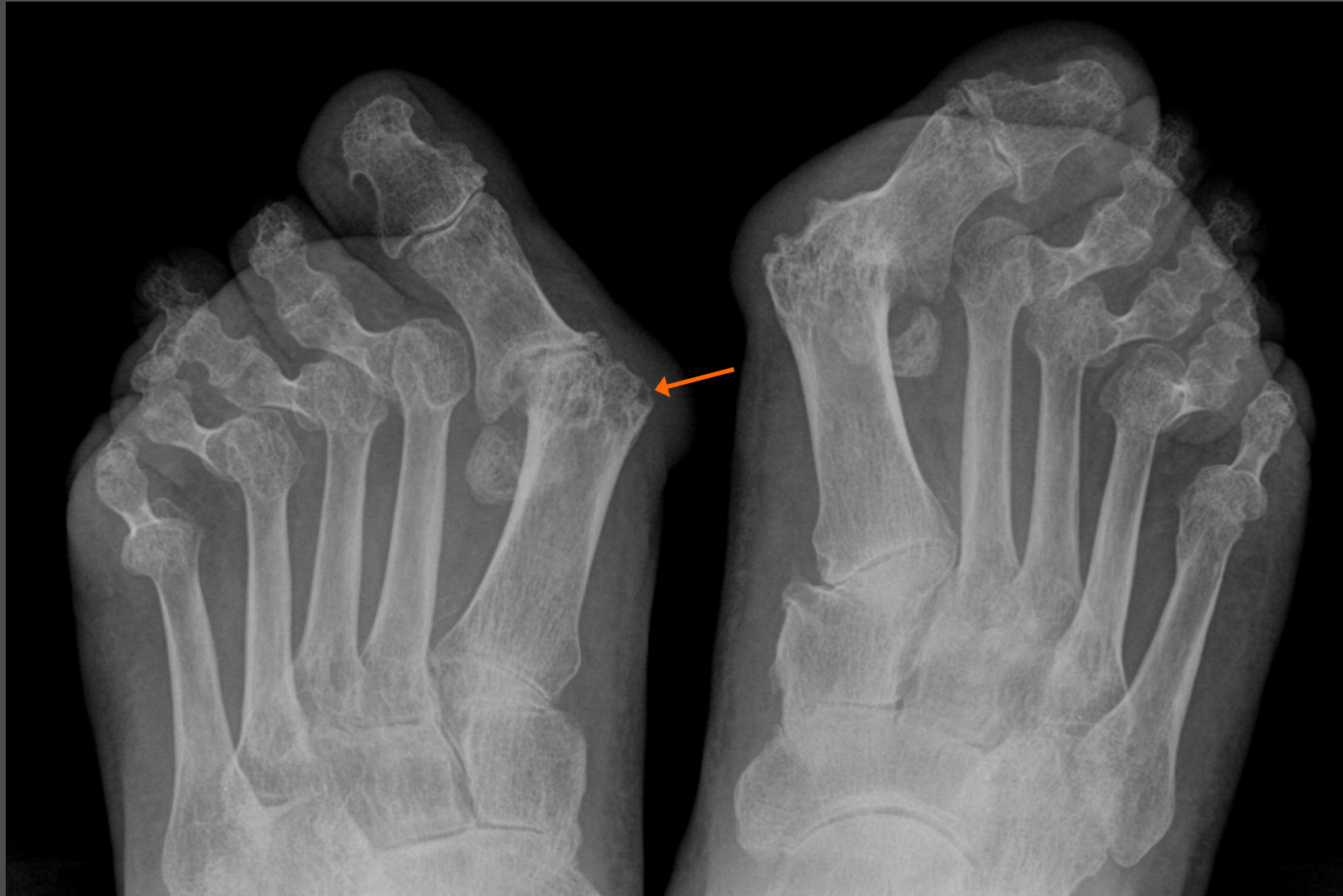

RÖ - FÜSSE



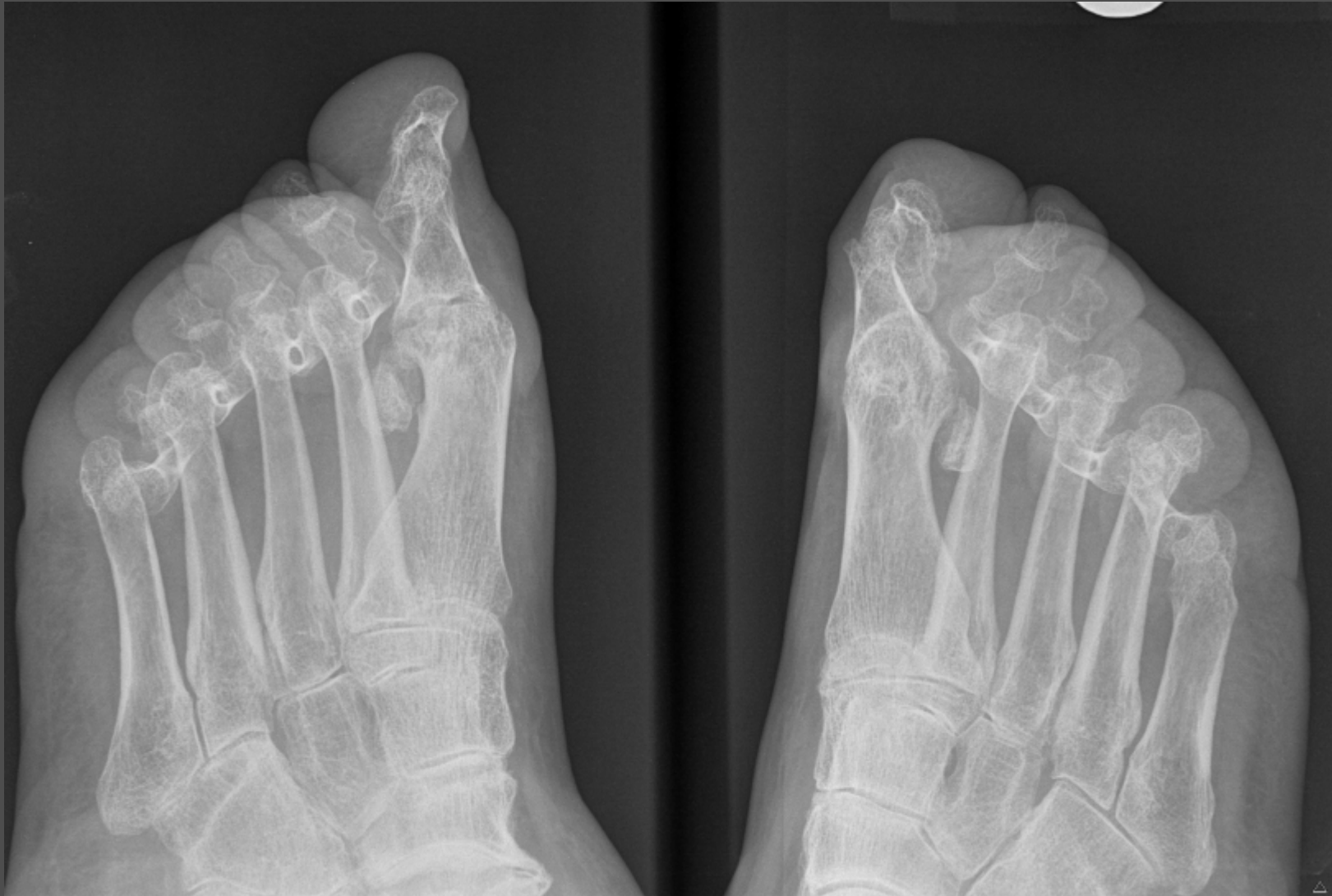

AUSARBEITUNG

- Zeichen einer Arthritis im Röntgen ?
- Zeichen einer Arthrose im Röntgen ?